

第130回 日本脳神経外科学会 関東支部学術集会

日 時：平成28年9月17日（土） 9：00～16：15

会 場：ソラシティ カンファレンスセンター

〒101-0062 東京都千代田区 神田駿河台4-6
TEL：03-6206-4855

会 長：木内 博之（山梨大学 脳神経外科）

URL：http://jns.umin.ac.jp/meeting/branch/kt130.html



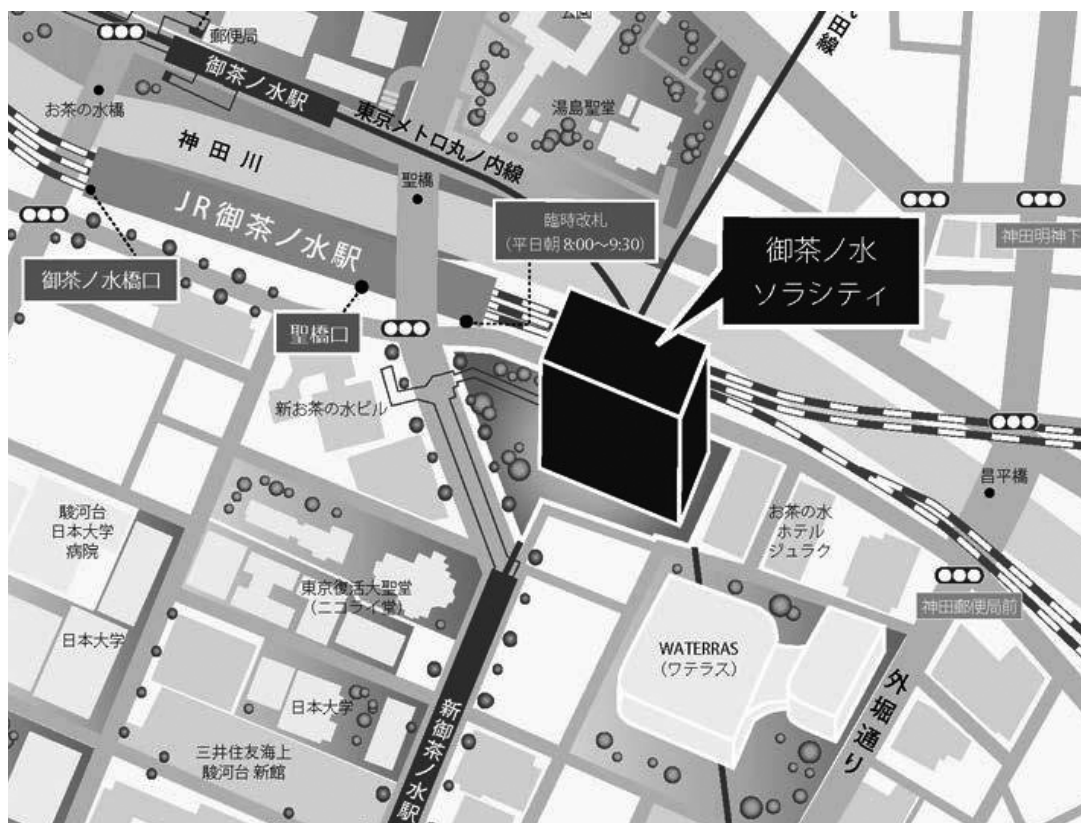

◎最寄駅

JR中央線・総武線「御茶ノ水」駅 聖橋口から徒歩1分
東京メトロ千代田線「新御茶ノ水」駅 B2出口【直結】
東京メトロ丸ノ内線「御茶ノ水」駅 出口1から徒歩4分
都営地下鉄新宿線「小川町」駅 B3出口から徒歩6分

◆ 演者の方へ

- ・発表時間：発表5分 討論2分
- ・ご発表の30分前までにはPC受付にてデータのチェックをお願い致します。
- ・発表形式：PCプロジェクター1面
- ・ご発表データはできるだけご自身のPCでお持ちください。
- ・USBメモリーでも可能ですが、動画をご使用の場合およびMacintoshをご使用の場合は、必ずご自身のPCをお持ちください。
- ・ご発表データは、WindowsのPowerPointで再生可能な形式として、ファイル名は「演題番号_お名前」としてください。
- ・学会でご用意しているPCのOSはWindows10になります。またアプリケーションはPowerPoint2013となります。
- ・音声のご利用は出来ません。
- ・プロジェクターとの接続はミニD-SUB15ピン端子となります。これ以外の外部モニター出力端子の場合は、各自で変換アダプタをご準備ください。

◆ 学会参加費：2,000円（当日会場でお支払ください）

脳神経外科学会会員証カードによるクレジット登録が可能です。

◆ ランチョンセミナー12：30～13：30

※昼食を用意しておりますが、数に限りがありますことをご了承ください。

◆ 支部理事会：15：00～「C会場（RoomA）」にて開催いたします。

役員の先生方はご出席をよろしくお願いいたします。

◆ 安全講習、FD講習はございません。

日本脳神経外科学会関東支部会ホームページ（<http://square.umin.ac.jp/jnsksb/>）より、プログラムと抄録集がダウンロードできます。

日程表

A会場（1F: Room C）	B会場（1F: Room B）
8:30 - 15:30 参加受付・PC 受付	
開会挨拶	
9:00 - 9:05	
一般	外傷
9:05 - 10:00	9:05 - 9:50
血管障害（虚血1）	機能・水頭症
10:00 - 10:45	9:50 - 10:45
血管障害（虚血2）	腫瘍（良性）
10:45 - 11:30	10:45 - 11:15
血管障害（動脈瘤）	腫瘍（髄膜腫）
11:30 - 12:25	11:15 - 12:00
	腫瘍（グリオーマ）
	12:00 - 12:30
ランチョンセミナー	
12:30 - 13:30	
血管障害（動脈解離）	腫瘍（悪性・転移性）
13:45 - 14:25	13:35 - 14:20
血管障害（動静脈瘻）	脊髄・奇形・感染
14:25 - 15:05	14:20 - 15:05
血管障害（その他）	小児
15:05 - 15:50	15:05 - 15:50
閉会挨拶	
15:50 - 16:00	
支部総会	
16:00 - 16:15	

■A1 : 一般

9:05 – 10:00

座長 : 川瀧 智之 (山梨大学脳神経外科)

- A1-1 昏睡状態となった両側慢性硬膜下血腫を伴う特発性脳脊髄液減少症の一例
東京慈恵会医科大学附属柏病院脳神経外科 波多野 敬介
- A1-2 脳脊髄液減少症に合併した両側硬膜下血腫の病態
—血腫腔内圧モニタリングによって知り得た2つの異なる病態について—
一般社団法人巨樹の会 新久喜総合病院脳神経外科 都築 伸介
- A1-3 フィブリン糊に対する局所アレルギー反応を呈した2例
千葉県救急医療センター脳神経外科 砂岡 宏和
- A1-4 開頭術後の全身痙攣発作により寛骨臼骨折をきたした一例
筑波記念病院脳神経外科 渡部 大輔
- A1-5 Gorham-Stout syndromeが疑われた1例
獨協医科大学越谷病院脳神経外科 藤井 淑子
- A1-6 放射線壊死による頭蓋内嚢胞病変の減圧後にミオクロノスを呈した症例
東京都立広尾病院脳神経外科 水田 亮佑
- A1-7 ウェアラブルカメラを使用した非顕微鏡下手術記録の有用性
順天堂大学附属浦安病院脳神経外科 井口 整

■A2 : 血管障害 (虚血1)

10:00 – 10:45

座長 : 村井 保夫 (日本医科大学脳神経外科)

- A2-1 右総頸動脈閉塞症に対し外頸動脈内膜剥離術、浅側頭動脈－中大脳動脈バイパス術を一次的に施行した一例
虎の門病院脳神経外科 武 裕士郎
- A2-2 片側型もやもや病に合併した近位部破裂前脈絡叢動脈瘤に対し急性期に動脈瘤クリッピング術及び浅側頭動脈中大脳動脈吻合術を施行した1例
横須賀共済病院脳神経外科 吉浦 徹
- A2-3 もやもや病に対する血行再建術後の過灌流に関する因子の検討
埼玉医科大学国際医療センター脳神経外科 池上 方基
- A2-4 動脈硬化性病変に対するSTA-MCA bypass術後過還流症候群の危険因子の解析
術中中大脳動脈圧モニタリングの有用性
日本医科大学千葉北総病院脳神経センター 亦野 文宏
- A2-5 血管攣縮期後の手術待機中に多発脳梗塞を来したクモ膜下出血の一例
日本医科大学多摩永山病院救命救急センター 柴田 あみ
- A2-6 t-PA静注療法と視機能についての考察
川崎市立多摩病院脳神経外科 川口 公悠樹

■A3 : 血管障害 (虚血2)

10:45 – 11:30

座長 : 小林 英一 (千葉大学脳神経外科)

- A3-1 総頸動脈病変を伴った内頸動脈狭窄症に対してCEAとCASのハイブリッド治療が有用であった1例
医療法人社団誠馨会新東京病院脳神経外科 石井 則宏

- A3-2 遺残舌下動脈分岐部近位の頸部内頸動脈狭窄症に対してステント留置術を施行した一例
NTT東日本関東病院脳神経外科 重枝 諒太
- A3-3 CTO-ICAに対してステント留置術した一例
昭和大学藤が丘病院脳神経外科 榎村 洋次郎
- A3-4 頸動脈ステント留置術後にステントの内反変形をきたした1例
朝霞台中央総合病院脳神経外科 脳卒中・てんかんセンター 程塚 研一
- A3-5 内科治療抵抗性の中大脳動脈閉塞に対して緊急再開通療法で良好な経過を得た一例
横浜新都市脳神経外科病院 正田 ちよ恵
- A3-6 茨城県南地区における急性期血栓回収療法 予後良好予測因子の検討
筑波大学脳神経外科 後藤 正幸

■A4：血管障害（動脈瘤）

11:30 – 12:25

座長：庄島 正明（東京大学脳神経外科）

- A4-1 切迫性破裂で見つかった頸部頸動脈仮性動脈瘤の一例
埼玉医科大学国際医療センター脳卒中外科 寺西 亮雄
- A4-2 発達した胎児型後交通動脈分岐部に発生した新生脳動脈瘤の1例
関東労災病院脳神経外科 竹田 将人
- A4-3 くも膜下出血にて発症した遺残原始舌下神経動脈に合併した多発性脳動脈瘤の1例
関東労災病院脳神経外科 矢吹 里香子
- A4-4 末梢性後下小脳動脈瘤破裂によるくも膜下出血を呈した2例
帝京大学脳神経外科 内海 喜晴
- A4-5 造影MRAによる評価で手術に臨んだ破裂脳動脈瘤の1例
東京都立大塚病院脳神経外科 永井 健太
- A4-6 多発脳動脈瘤における破裂瘤確定診断および手術方法の工夫
公立昭和病院脳神経外科 角田 翔
- A4-7 巨大椎骨部分血栓化動脈瘤に対して複合的手術を施行した一例
東京慈恵会医科大学脳神経外科 鈴木 智也

■ランチョンセミナー

12:30 – 13:30

共催：日本メドトロニック株式会社

座長：木内 博之（山梨大学 脳神経外科）

フローダイバーターによる最新の脳動脈瘤治療

順天堂大学脳神経外科 大石 英則

■A5：血管障害（動脈解離）

13:45 – 14:25

座長：橋本 孝朗（東京医科大学脳神経外科）

- A5-1 激しい頭痛を主訴に来院し、入院後にくも膜下出血を発症した1例
国立病院機構高崎総合医療センター脳神経外科 和田 元
- A5-2 二期的血管内手術で治療した脳底動脈解離性破裂動脈瘤の1例
武蔵野赤十字病院脳神経外科 笹川 麻由

- A5-3 脳梗塞で発症した左椎骨動脈解離性動脈瘤に対してWaffle cone techniqueを用いてコイル塞栓術を施行した1例
聖路加国際病院脳神経外科 佐藤 慎祐
- A5-4 上肢近位筋麻痺を呈した椎骨動脈解離の一例
湘南鎌倉総合病院脳神経外科 野田 尚志
- A5-5 虚血発症した非外傷性前大脳動脈解離が経時的変化により真性動脈瘤に至った症例
一般社団法人伊勢崎佐波医師会病院 小田 侑一

■A6：血管障害（動静脈瘻） 14:25 – 15:05
座長：キッティボン スィーワッタナクン（東海大学脳神経外科）

- A6-1 経静脈的塞栓術で治療した外傷性頸動脈海面静脈洞瘻の一例
成田赤十字病院脳神経外科 尾崎 航
- A6-2 海綿静脈洞部硬膜動静脈瘻のretrograde leptomeningeal venous drainage
北里大学脳神経外科 山本 大輔
- A6-3 難治性脳硬膜動静脈瘻に対しOnyxが有効だった1例
順天堂大学脳神経外科 鈴木 一幹
- A6-4 石灰化を呈した硬膜動静脈瘻の一例
三郷中央総合病院脳神経外科 羽賀 大輔
- A6-5 頭蓋頸椎移行部 perimedullary AVFに対するextreme lateral transcondylar approachによる一手術例
防衛医科大学校脳神経外科 大塚 陽平

■A7：血管障害（その他） 15:05 – 15:50
座長：和田 孝次郎（防衛医科大学校脳神経外科）

- A7-1 脳静脈洞血栓症で発症したアンチトロンビン欠損症の一例
国立国際医療研究センター病院脳神経外科 加藤 健佑
- A7-2 脳皮質下出血に伴った脳静脈性血管奇形の一例
日本赤十字社医療センター脳神経外科 廣津 竜也
- A7-3 繰り返す頭蓋内出血より原発性アルドステロン症を診断された若年性脳血管障害の1例
聖マリアンナ医科大学横浜市西部病院脳神経外科 天野 優希
- A7-4 両側中小脳脚に拡散強調像で高信号を呈し高血圧性脳症と診断した一例
東京医科大学八王子医療センター 横山 智哉
- A7-5 術中超音波検査で脳障害部位に観察される微小循環について
保谷厚生病院脳神経外科 中岡 勤
- A7-6 大動脈弓のバリエーション
脳血管内治療のためのBovine arch
日本医科大学脳神経外科 佐藤 俊

■閉会挨拶 山梨大学脳神経外科 木内 博之 15:50 – 16:00

■関東支部総会 16:00 – 16:15

■B1: 外傷

9:05 - 9:50

座長: 稲次 基希 (東京医科歯科大学脳神経外科)

- B1-1 遅発性に前大脳動脈遠位部に仮性動脈瘤を生じた穿通性頭部外傷の1例
東京都立多摩総合医療センター脳神経外科 石神 大一郎
- B1-2 Trapping + OA-PICA bypass術を施行したSAH発症の外傷性偽性後下小脳動脈瘤の一例
昭和大学脳神経外科 阪本 有
- B1-3 外傷性頭蓋外両側椎骨動脈解離に脱臼性脊髄損傷を併発した一例
土浦協同病院脳神経外科 藤井 照子
- B1-4 外科治療が奏功した外傷後眼窩瘤の一例
東京女子医科大学附属八千代医療センター脳神経外科 石川 友美
- B1-5 診断に苦慮したencapsulated acute subdural hematomaの1例
東邦大学脳神経外科学講座 (佐倉) 洲之上 裕
- B1-6 治療法の選択に苦慮した亜急性硬膜下血腫の3例
厚木市立病院脳神経外科 藤田 周佑

■B2: 機能・水頭症

9:50 - 10:45

座長: 登坂 雅彦 (群馬大学脳神経外科)

- B2-1 Dolichoectatic vertebra-basilar arteryによる三叉神経痛の外科的治療
東京女子医科大学脳神経外科 荒井 孝至
- B2-2 対側の小脳橋角部髄膜腫により三叉神経痛を来した1症例
小田原市立病院脳神経外科 小座野 いづみ
- B2-3 三叉神経周囲のくも膜がテントに癒着することによって生じたと考えられた非血管圧迫型三叉神経痛の一例
埼玉医科大学総合医療センター脳神経外科 土屋 掌
- B2-4 片側顔面痙攣に対する神経血管減圧術において、発達した頸静脈結節が操作の妨げとなったため、硬膜内からの部分的骨削除を行った一例
医療法人財団健貢会 総合東京病院脳神経外科 酒井 淳
- B2-5 結果的にバルブ付きLPシャントを要したNormal volume hydrocephalusの1例
神奈川県立こども医療センター脳神経外科 松澤 良
- B2-6 Fibrous capsule形成で腹側カテーテルの閉塞をきたしたLPシャントの一例
利根中央病院脳神経外科 狩野 友昭
- B2-7 正常圧水頭症術後にドパミントランスポーターイメージング所見の改善が得られた一例
東京慈恵会医科大学附属第三病院脳神経外科 角藤 律

■B3: 腫瘍 (良性)

10:45 - 11:15

座長: 戸田 正博 (慶應義塾大学脳神経外科)

- B3-1 神経内視鏡で切除し得た第三脳室内頭蓋咽頭腫の一例
東京大学脳神経外科 藤谷 茂太

B3-2 第四脳室に再発をきたしたepidermoid cystの一例

塩田記念病院

佐藤 陽人

B3-3 小脳橋角部に発生した脈絡叢乳頭腫の一例

千葉大学脳神経外科

高 躍

B3-4 Primary extradural meningiomaとの鑑別を要したSolitary dural plasmacytomaの一例

東京労災病院脳神経外科

中野 紘

■B4：腫瘍（髄膜腫）

11:15 - 12:00

座長：大宅 宗一（埼玉医科大学総合医療センター脳神経外科）

B4-1 Cowden病に合併した髄膜腫の1例

済生会横浜市南部病院脳神経外科

寺園 明

B4-2 線維性骨異形成症を疑う片側性広範囲頭蓋骨過形成に連続した前床突起部髄膜腫の一手術例

自治医科大学脳神経外科

内山 拓

B4-3 小脳橋角部髄膜腫の摘出後に片側顔面けいれんを生じた1例

聖マリアンナ医科大学脳神経外科

松森 隆史

B4-4 定位放射線治療を施行した眼窩内進展蝶形骨縁髄膜腫の1例

新百合ヶ丘総合病院脳神経外科

佐々木 裕亮

B4-5 Radiation induced meningiomaの1例

東京医科歯科大学脳神経外科

荒井 雪花

B4-6 凍結処理後髄膜腫浸潤頭蓋骨を頭蓋形成に用いた1例

横浜栄共済病院初期研修医

藤井 啓太

■B5：腫瘍（グリオーマ）

12:00 - 12:30

座長：丸山 隆志（東京女子医科大学脳神経外科）

B5-1 腫瘍内出血をきたしたlow grade gliomaの1例

東邦大学脳神経外科学講座（大森）

松浦 知恵

B5-2 Multi-targeted tyrosine kinase inhibitor 服用中に発生したglioblastomaの一例

慶應義塾大学脳神経外科

荒井 信彦

B5-3 全身転移を来し急速な経過をたどった神経膠芽腫の一例

東邦大学医療センター大橋病院脳神経外科

平井 希

B5-4 膠芽腫患者の終末期医療

八潮中央総合病院

長野 由布

■B6：腫瘍（悪性・転移性）

13:35 - 14:20

座長：山本 哲哉（筑波大学脳神経外科）

B6-1 中枢神経病変により診断された $\gamma\delta$ T cell lymphoma の一例

杏林大学脳神経外科

飯島 昌平

- B6-2 頭蓋骨転移を来した肝細胞癌の2例
横浜市立大学附属市民総合医療センター脳神経外科 高木 良介
- B6-3 担癌患者の再発を繰り返す慢性硬膜下血腫に対し硬膜生検が有効であった一例
東京医療センター脳神経外科 笹尾 亮太
- B6-4 転移性脳腫瘍摘出術後に発症した多発性慢性脳内血腫の1症例
済生会横浜市東部病院脳神経外科 佐藤 瑞仁
- B6-5 原発巣切除の30年後に急性水頭症で発症した転移性脳腫瘍の一例
医療法人社団KNI北原国際病院脳神経外科 檀 香
- B6-6 後頭蓋窩の大きな頭蓋骨転移に対するサイバーナイフ治療；2例報告
総合南東北病院脳神経外科 田中 将大

■B7：脊髄・奇形・感染

14:20 – 15:05

座長：村田 英俊（横浜市立大学脳神経外科）

- B7-1 栄養血管塞栓術後に後正中溝到達法により摘出した頸髄腹側血管芽腫の一例
山梨大学脳神経外科 舘岡 達
- B7-2 超高齢者の歯突起後方偽腫瘍の1例
防衛医科大学校脳神経外科 吉浦 徹
- B7-3 脊髄くも膜嚢胞の2例
自治医科大学付属さいたま医療センター脳神経外科 山崎 圭
- B7-4 神経内視鏡にて治療を行った脳室内くも膜嚢胞の一例
東海大学脳神経外科 横田 和馬
- B7-5 頭蓋内症候性くも膜嚢胞の手術治療の工夫
海老名総合病院脳神経外科 小原 亘太郎
- B7-6 脳皮質下出血に続発した脳膿瘍の一例
大森赤十字病院脳神経外科 勅使川原 明彦

■B8：小児

15:05 – 15:50

座長：宮嶋 雅一（順天堂大学脳神経外科）

- B8-1 生後1ヶ月で発症した破裂脳動脈瘤の1例
東京都立小児総合医療センター脳神経外科 神野 崇生
- B8-2 小児もやもや病に対する血行再建術に後耳介動脈を用いた1例
順天堂大学附属練馬病院脳神経外科 児玉 琢磨
- B8-3 小児神経鞘腫の治療報告
東京医科大学脳神経外科 須長 正貴
- B8-4 幼児の第四脳室に発生した脈絡叢乳頭腫の一例
国立成育医療研究センター脳神経外科 高橋 祐一
- B8-5 リンパ節への腫瘍細胞の進展を伴った小児のeosinophilic granulomaの一例
茨城県立こども病院脳神経外科 山田 依里佳
- B8-6 *C11orf95-RELA* 遺伝子変異を伴った小児テント上上衣腫の一例
横浜市立大学脳神経外科 福山 龍太郎